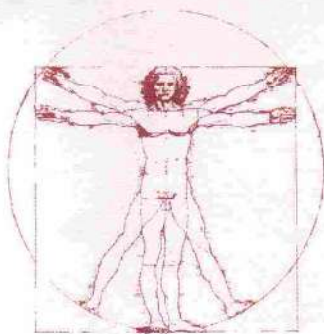




ΨΗΦΙΑΚΟ ΔΙΑΓΝΩΣΤΙΚΟ ΚΕΝΤΡΟ ΑΚΤΙΝΟΔΙΑΓΝΩΣΗΣ & ΥΠΕΡΗΧΩΝ

Εμμανουήλ Ελ. Σωτηράκης
Ιατρός Ειδικός Ακτινοδιαγνώστης

- Ψηφιακές:
ακτινογραφίες
μαστογραφίες
πανοραμικές
κεφαλομετρικές

- Υπερηχογραφήματα
- Triplex (έγχρωμο Doppler)
αρτηριών - φλεβών
- Οστεοπόρωση

Ρόδος 13/11/2009

Κος Σπανός Θωμάς

Ψηφιακές Α/φίες Θώρακος F/P.

- Ενεργός πνευμονική ή υπεζωκοτική νόσος δεν παρατηρείται.
- ΚΘΔ φυσιολογικός.
- Πύλες κανονικές.
- Μεσοθωράκιο ελεύθερο.
- Εκ των οστών δεν παρατηρούνται ιδιαίτερα παθολογικά ευρήματα.

U/S Ήπατος-Χοληφόρων-Νεφρών-Ουροδόχου Κύστεως-Προστάτη.

- Ήπαρ φυσιολογικών διαστάσεων, μέ ομαλή παρυφή, κανονική ηχογένεια και ηχοδομή.
- Διαστάσεις κερκοφόρου λοβού φυσιολογικές.
- Χοληφόρα ενδο-εξω-ηπατικά χωρίς διατάσεις.
- Χοληδόχος κύστις χωρίς τοιχωματική αλλοίωση ή εικόνα λιθιάσεως.
- Νεφροί φυσιολογικών διαστάσεων ($dRt=11,4cm$, $dLt=11,9cm$), μέ ομαλή παρυφή, κανονικό πάχος και ηχογένεια τού φλοιού, χωρίς πυελοκαλυκτικές διατάσεις.
- Ουροδόχος κύστις χωρίς τοιχωματική αλλοίωση ή εικόνα λιθιάσεως.
- Προστάτης φυσιολογικών διαστάσεων ($V=18cc$), μέ ακέραιη



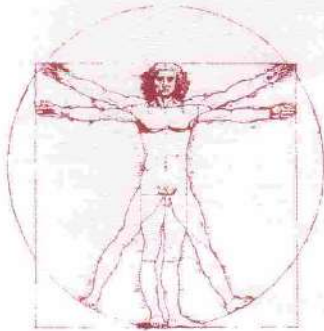

ΨΗΦΙΑΚΟ ΔΙΑΓΝΩΣΤΙΚΟ ΚΕΝΤΡΟ ΑΚΤΙΝΟΔΙΑΓΝΩΣΗΣ & ΥΠΕΡΗΧΩΝ

Εμμανουήλ Ελ. Σωτηράκης
Ιατρός Ειδικός Ακτινοδιαγνώστης

- Ψηφιακές:
ακτινογραφίες
μαστογραφίες
πανοραμικές
κεφαλομετρικές

- Υπερηχογραφήματα
- Triplex (έγχρωμο Doppler)
αρτηριών - φλεβών
- Οστεοπόρωση

κάψα, κανονική ηχογένεια και παρουσία αποτιτανώσεων.

-Πλήρης κένωση της ουροδόχου κύστεως μετά την ούρηση.

ΔΙΑΓΝΩΣΤΙΚΟ ΚΕΝΤΡΟ
ΑΚΤΙΝΟΔΙΑΓΝΩΣΗΣ & ΥΠΕΡΗΧΩΝ
ΕΜΜΑΝΟΥΗΛ ΕΛ. ΣΩΤΗΡΑΚΗΣ
ΙΑΤΡΟΣ ΕΙΔΙΚΟΥ ΑΚΤΙΝΟΔΙΑΓΝΩΣΤΗ
Π. Μελά 52 - Τηλ. 20462 - ΡΟΔΟΣ

